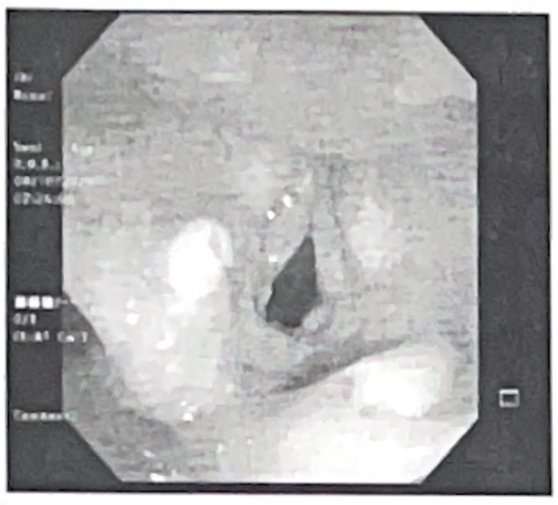
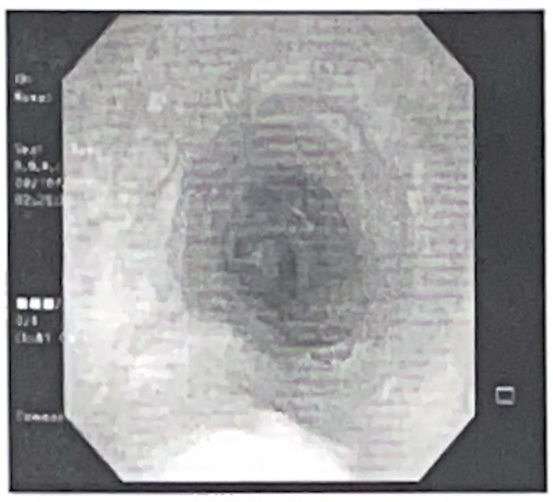
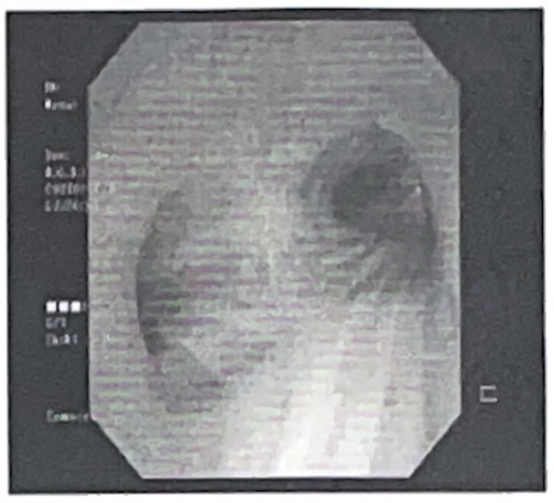
BỘ Y TẾ
BỆNH VIỆN THỐNG NHẤT

15057791

PHIẾU KẾT QUẢ NỘI SOI PHẾ QUẢN ỐNG MỀM GÂY TÊ CÓ SINH THIẾT

Họ tên : **NGUYỄN TUYẾT HẠNH** **Tuổi: 73** **Giới tính: Nữ**
Địa chỉ : **343/15 tô hiến thành Phường Hòa Hưng TP. Hồ Chí Minh, Việt Nam**
Khoa / phòng : **Khoa Ung bướu** **Đối tượng: BHYT**
Bs chỉ định : **BS.CKII. Trần Mạnh Hoàng**
Chẩn đoán : **U ác tính ở phế quản hoặc phổi, không xác định;Bệnh trào ngược dạ dày - thực quản**
Ghi chú : **Thủ Thuật (0)**

Kỹ thuật:

Thuốc cản quang sử dụng: DAY0190 - Dây thở oxy các số x 1 Cái/Gói 1 ; cái; DAY0228 - Dây thở oxy MPV Bộ/Túi 01 cái x 300 túi / kiện; DAY0231 - Dây hút dịch phẫu thuật 2m x 1 Cái/Cái; LOL0001 - Lọ lấy đàm M Extractor 8Fr,10Fr, 12Fr, 14Fr x 2 Cái/Hộp/Cái; BOM0155 - Bơm tiêm VIKIMCO vô trùng sử dụng một lần 20ml/cc x 3 Cái/Cái; KHA0029 - Khẩu trang y tế 3 lớp kháng khuẩn x 3 Cái/Hộp/50 cái; GAN0034 - Găng kiể tra dùng trong y tế có bột các size x 5 Đôi/Đôi; GAC0083 - Gạc phẫu thuật 10cm*10cm*8 lớp vô trùng , kh cản quang x 10 Miếng/Miếng

Mô tả:

Đặt ống soi ngách mũi.

-Hạ họng: thoáng.

-Hai dây thanh hoạt động khép mở bình thường. Băng thanh thất 2 bên có giả mạc, dễ chảy máu

-Khí quản: thoáng, niêm mạc viêm sung huyết, không thấy u nội phế quản.

-Carina: sắc nhọn

-Phế quản phải: thoáng, niêm mạc phế quản thùy dưới viêm sung huyết, đọng nhiều đàm đặc, không thấy u nội phế quản.

-Phế quản trái: thoáng, niêm mạc trơn láng, không thấy u nội phế quản.

-Bơm rửa phế quản 2 bên làm xét nghiệm

-Sinh thiết băng thanh thất 2 bên và dây thanh phải, thu được vài mẫu mô nhỏ.

Kết thúc thủ thuật.

Kết luận:

Băng thanh thất có giả mạc dễ chảy máu. Sinh thiết băng thanh thất 2 bên và dây thanh phải
Viêm phổi phải

Đề nghị:

-AFB, Cấy+ KSĐ, Xpert, Giải phẫu bệnh lý dịch rửa phế quản, Giải phẫu bệnh lý mô sinh thiết

Lưu ý: Bệnh nhân mang theo kết quả này cho lần khám sau